

## Editorial

É com imensa satisfação que abrimos o ano de 2007 com o primeiro exemplar do jornal do Instituto Latino Americano de Pesquisa e Ensino Odontológico - ILAPEO.

Este periódico que se inicia com caráter trimestral foi criado para que todos nós que possuímos algum vínculo com o Instituto, passemos a conhecer melhor o que se passa em nossa casa. Iremos começar apresentando todos os cursos que são realizados no ILAPEO.

Na coluna CASO CLÍNICO, que é multidisciplinar e está aberta a todos, serão descritos tratamentos reabilitadores de diferentes técnicas e especialidades.

Em MOTIVAÇÃO, serão apresentadas palavras positivas e de reflexão para nos ajudarem a transpor os obstáculos do nosso dia-a-dia.

A história de como o sonho do ILAPEO se

tornou realidade, está na coluna VITRINE. Também serão mostrados em ACONTECE, os principais eventos que aconteceram e irão acontecer nos próximos meses.

E por fim, a coluna DE ONDE VEM... irá mostrar, um pouco do lado pessoal e algumas curiosidades de nossos alunos professores e funcionários.

O Jornal do ILAPEO, é a pedra fundamental de um projeto que tem a intenção de não se manter apenas no ambiente do ILAPEO. Este informativo tem o sonho e a pretensão de no futuro crescer e se expandir. Hoje, o Instituto já conta com cursos de qualidade internacional, que tem o orgulho de ter em seu corpo docente multidisciplinar professores de excelência e qualidade.

Contamos com o esforço de todos os alunos, professores e colaboradores do Instituto em auxiliar no desenvolvimento

deste projeto pois, nosso objetivo maior é de nos tornarmos um informativo técnico científico com grande expressão na área odontológica, divulgando nossos casos clínicos, técnicas e filosofias de trabalho. Além de promovermos ciência, devemos nos esforçar para que um dia nós possamos criar e exportar nossas idéias.

Quem sabe um dia este periódico possa se consolidar como uma grande revista científica que irá não só promover, como produzir conhecimento.

ILAPEO, promovendo conceitos inovadores!

Dr. Geninho Thomé  
Diretor Científico

## Expediente

Realização: ILAPEO

Projeto Gráfico, Editoração e Revisão:  
Departamento de Marketing

Equipe Científica:  
Dr. Geninho Thomé e Equipe

Para sugestões ou contato:  
email: [asantos@ilapeo.com.br](mailto:asantos@ilapeo.com.br)  
Telefone: 41 - 3595 6000

Rua Jacarezinho, 656 | Mercês I  
Curitiba - PR | 41 - 3595-6000 |  
[www.ilapeo.com.br](http://www.ilapeo.com.br)

## Cursos para 2007

- Especialização em Implantodontia - quinzenal
- Especialização em Implantodontia - mensal
- Especialização em Prótese
- Especialização em Radiologia
- Especialização em Ortodontia (Turmas I e II)
- Aperfeiçoamento em Implantodontia - Fase Cirúrgica e Protética
- Aperfeiçoamento em Prótese
- Aperfeiçoamento em Endodontia
- Cirurgia Avançada
- Estética Avançada
- Escultura Dental
- Ancoragem Ortodôntica
- Preparo para Implante
- Extensão em Manipulação em Tecidos Moles
- Emergências Médicas
- Capacitação para uso de sedação consiente com Óxido Nitroso e Oxigênio
- Extensão em Cirurgia Oral menor
- Credenciamento em Ancoragem Zigomática
- Gestão e Marketing em Odontologia - **NOVO**

Fotos: Adriano Dutra

## Credenciamento em Ancoragem Zigomática

O curso com natureza teórico-prático, tem como objetivo habilitar e capacitar o Cirurgião Dentista que já possui experiência no uso de implantes dentários, a proceder corretamente na utilização de implantes zigomáticos em casos limitrofes de maxilas atroficas. O credenciamento possui uma carga horária de 20 horas em que os alunos assistem a aulas de altíssimo nível com diversos temas, tais como: histórico, técnica cirúrgica, técnicas alternativas, conduta em ambiente hospitalar, enxerto e a reabilitação protética. Ou seja, temas que abordam desde o planejamento até a entrega da prótese final.

Ainda durante o curso os alunos assistem ao vivo a cirurgia

de um caso clínico realizado pelos professores em ambiente hospitalar, além da moldagem e instalação da prótese. A prática é feita em manequins onde os alunos executam o conhecimento adquirido nas aulas teóricas.

Sucesso!!! É assim que definimos esse curso, com um corpo docente de alto nível (Dr. Hugo Nary Filho, Dr. Luis Eduardo Padovan e Dra. Ivete de Mattias Sartori) e uma estrutura adequada, o ILAPEO credenciou 50 profissionais durante o ano de 2006.

Em 2007 o Instituto realizará 4 cursos como esse, sendo 2 por semestre. Participe!



Da esquerda para direita Dr. Hugo Nary Filho, Dra. Ivete de Mattias Sartori e o Dr. Eduardo Luis Padovan - o Corpo Docente do Curso de Credenciamento em Ancoragem Zigomática juntamente com o Diretor Científico do ILAPEO, o dr. Geninho Thomé



Os alunos concentrados durante o hands'on.



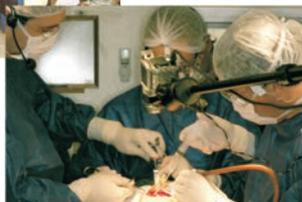

Os professores durante a cirurgia no Hospital de Fraturas Novo Mundo.



A primeira turma de Credenciados em Ancoragem Zigomática Neodent, o click foi no dia 20 de maio.



A a segunda turma - click no dia 19 de agosto.



A terceira turma - click no dia 28 de outubro de 2006.

# Caso Clínico

*Este espaço está destinado a todos os profissionais interessados em apresentar seus casos clínicos na área de odontologia de qualquer especialidade. Nosso objetivo é a divulgação do que é realizado e preconizado por todos os cursos aqui no ILAPEO.*

*Todos os casos serão levados a apreciação da equipe científica do jornal de acordo com cada especialidade, para publicar o seu caso clínico entre em contato com o expediente do Jornal.*

O paciente se queixava da falta de conforto que a prótese total superior oferecia e o mesmo se mostrava totalmente insatisfeito em relação a esse tipo de tratamento reabilitador. Neste momento foi realizado o planejamento protético do caso, em que se buscou o restabelecimento harmônico do aparelho estomatognático. Para isso foram feitas as consultas de moldagens, provas e transferências dos planos de cera com auxílio do arco facial e ASA. A base de prova foi modificada no momento da prova dos dentes para verificação da estética e suporte labial superior (Figura 2).



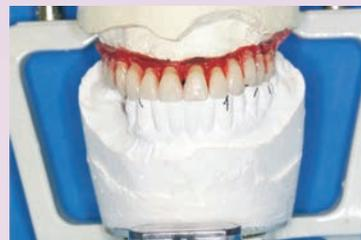

Figura 2 - Base de prova modificada com os dentes.

Foi observado se o paciente apresentaria alguma perda do suporte labial superior com o uso da prótese atual dele e com a base de prova sem a flange vestibular.

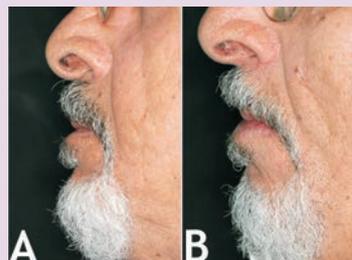

Figura 3 - A - Posição do lábio superior com a prótese antiga; B - Posição do lábio com a base de prova dentada sem a flange vestibular.

Após a avaliação pode-se constatar que a prótese implantossuportada superior poderia ser utilizada sem nenhum detrimento estético (Figura 3).

Depois de realizada a primeira análise radiográfica foi sugerido que fossem feitos enxertos ósseos para compensar a falta de suporte para ancoragem de implantes osseointegrados, principalmente na região do seio maxilar, aonde seria indicada a técnica do *sinus lift*. Para planejamento do procedimento foi solicitado exame

tomográfico, e neste foi constatado que o paciente apresentava suporte ósseo suficiente para instalação de implantes angulados evitando assim a necessidade de enxertos prévios.

Dois implantes de 4.0 x 17 mm foram ancorados margeando a parede anterior do seio maxilar nos lados direito e esquerdo de maneira com que os mesmos ficassem angulados de acordo com a anatomia da maxila. Para garantir a perfuração cirúrgica correta foram realizadas janelas para visualização do seio maxilar (Figura 4).

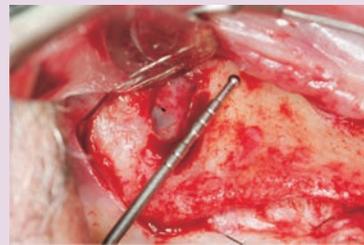

Figura 4 - Janela do seio auxiliando no planejamento da posição do implante.

Visando a seleção do componente protético angulado durante as perfurações foram utilizadas peças similares a paralâmetros cirúrgicos com angulações de 17° e 30° guiando o ato cirúrgico (Figura 5 e 6).



Figura 5 - Guias Cirúrgicas anguladas Neodent - 17° azul e 30° amarela, ambas possuem diâmetro de 2 e 3mm em cada extremidade.



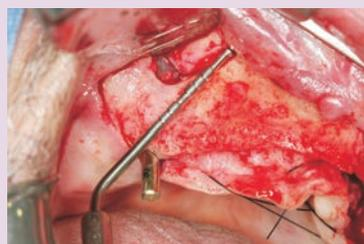

Figura 6 - Guia de 30° instalado durante o ato cirúrgico.

Para essa cirurgia foram utilizados implantes especiais com alto poder de perfuração.

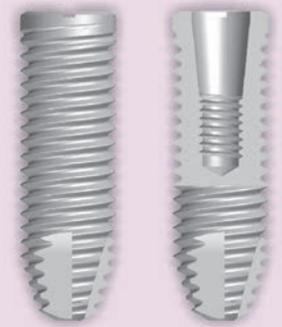

Figura 7 - Implantes Titamax Ex Neodent

Os implantes Titamax EX (Figura 7) (Neodent, Curitiba, Brasil) foram instalados logo após a broca helicoidal de 2.0 mm. Esses implantes, com interface protética tipo Cone Morse, possuem em seu projeto um ápice altamente cortante e rosca piramidais, auxiliando a inserção cirúrgica com sub-instrumentação. A compressão óssea realizada pela instalação destes implantes resultou em otimização da estabilidade primária (Figura 8).



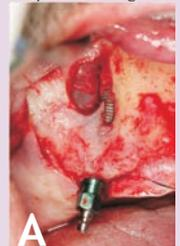

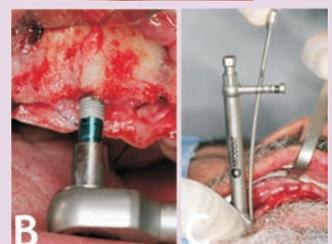

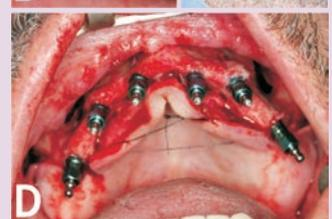

Figura 8 - A - Ápice do implante em seio maxilar; B - estabilidade primária atingida; C - todos os implantes instalados.

Caso de implantes angulados como opção reabilitadora de maxilas atroficas.

Geninho Thomé\*

José Guilherme Thomé\*\*

Sergio Rocha Bernardes\*\*\*

Adércio Abílio Buche\*\*\*\*

Paciente A.J.S., 61 anos, sexo masculino compareceu a clínica do ILAPEO apresentando edentulismo total de maxila e presença de alguns elementos dentários na arcada inferior (Figura 1).



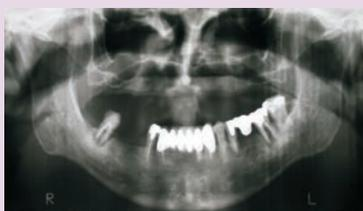

Figura 1 - Radiografia inicial

*Lançamento*

fotos: Mary Dias e Adriano Dutra

Além dos implantes inclinados foram utilizados mais três implantes Titamax EX de 19, 15 e 13 mm de comprimento e 4.0mm de plataforma e um titamax CM (Neodent, Curitiba, Brasil) na região anterior de maxila. Esses implantes foram ancorados buscando bicorticalização e aproveitando estruturas anatômicas

importantes como a eminência canina.

Os ápices dos implantes angulados se posicionaram na direção mesial enquanto a plataforma em região distal, deixando a plataforma dos implantes posteriores emergindo a nível de primeiros molares. Essa posição possibilitou ancoragem de implantes. Sobre esses foram instalados minipilares cônicos Cone Morse angulados de 17° e 30° (Neodent, Curitiba, Brasil) com altura de cinta adequada para cada elemento (Figura 9).

Figura 9 – Mini-pilares Cônicos angulados 17° e 30°

Logo após foi feita a transferência da posição dos intermediários e registro intermaxilar através do guia multifuncional confeccionado durante o planejamento protético (Figura 10).



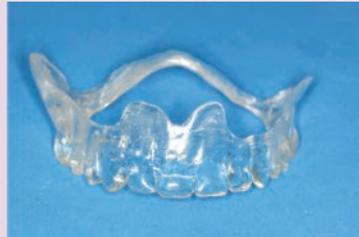

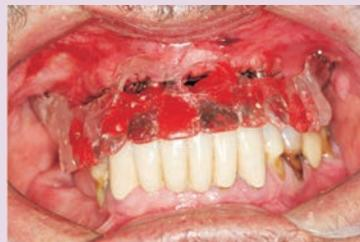

Figura 10 – A - Guia multifuncional;

B - Guia instalado na boca do paciente;

A barra protética foi feita a partir da técnica da cimentação em monobloco e os dentes guiados pela montagem em ASA realizada na fase de preparo. Quatro horas depois a prótese implantossuportada final do caso foi parafusada (Figura 11).



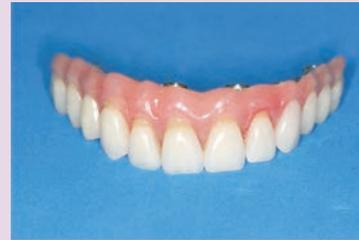

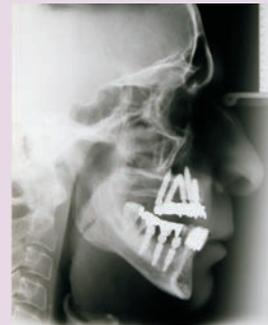

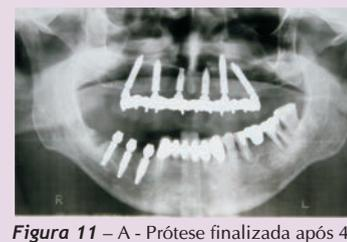

Figura 11 – A - Prótese finalizada após 4 horas; B - Teleradiografia e Panorâmica final.

Quatro meses depois da cirurgia o paciente foi chamado para consulta de manutenção em que não foi constatado nenhum problema com os implantes ou com a prótese (Figura 12).



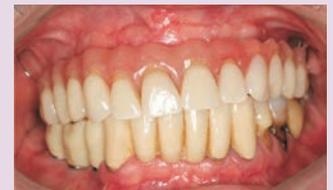

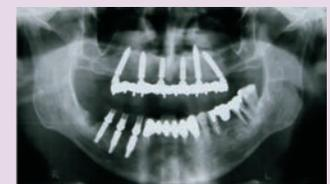

Figura 12 – A - manutenção do caso e radiografia após 4 meses.

\* Mestre e Doutorando em Implantodontia; Diretor Científico do ILAPEO;

\*\* Cirurgião Dentista;

\*\*\* Mestre e Doutorando em Reabilitação Oral; Professor do ILAPEO;

\*\*\*\* Técnico em Prótese Dentária;

## Motivação por Alexandre Molinari



# Características de um LÍDER

Durante a história da humanidade, em todas as épocas, certas pessoas se destacam por suas habilidades, influências ou poder, transformando-se em um ideal a ser alcançado

ou imitado pelos demais.

Devemos saber que um Líder pode ser Nato (interior) ou Treinado (exterior)

O Líder Nato têm um coração sadio e não se sente ameaçado diante de seus oponentes. Conhecemos um Líder pelo crescimento de seus liderados, o bom líder não exige, não coloca imposições - apenas aponta o caminho certo.

Existem algumas características que fazem a diferença entre LÍDERES e líderes:

O LÍDER deve ter um princípio de exercer a MORDOMIA, ou seja, ele zela por aquilo que não é seu como se fosse seu, principalmente quando ninguém está olhando.

Um LÍDER é INTEGRO, ele é a mesma pessoa no coração, na mente e nas ações, ou seja, quando ele promete alguma coisa ele cumpre exatamente o que prometeu no seu devido tempo e modo. Integridade é o cumprimento de

seus sentimentos e pensamentos.

O CARÁTER do LÍDER é sua essência, ele é o que ele é, e não o que gostaria de ser ou o que dizem ou pensam a seu respeito. Não se deixa abalar por aquilo que falam ou o acusam, nem por pessoas que se intitulam ser melhores ou maiores do que ele.

Há líderes que fazem acontecer, e aqueles esperam acontecer, e ainda aqueles que perguntam o que aconteceu?

Que tipo de líder você é?

Se você está em dúvida espere que o tempo dirá, pois o LÍDER humilde será exaltado, enquanto que o líder que se exalta será humilhado.

Alguns líderes são como insetos, só são percebidos depois que picam (Voltaire).

Que Deus abençoe a todos!!

Vitrine

Fotos: Arquivo

História do ILAPEO

Onde tudo começou...



O primeiro curso foi realizado na Clínica do Dr. Geninho Thomé em 1993.



O primeiro Curso de Aperfeiçoamento em Implante e Prótese sobre Implante realizado na ABO - PR foi em 1996.



Desde o princípio o Dr. Geninho se preocupava em trazer os melhores professores para elevar a qualidade dos cursos, nas fotos - Dr. Flávio Neves e Dr. Violin .



Alunos do Aperfeiçoamento em Implantodontia - ABO 1998.



Dr. Geninho, Dra Clemilda e a equipe do PTC - Programa de treinamento Contínuo (como era chamado o departamento criado para cuidar dos cursos coordenados pela equipe do Professor Dr. Geninho), Tânia e Lucimara, na ABO - PR.



O SONHO... um dia teremos a nossa escola

continua na próxima edição

Acontece...

Em fevereiro e março, iniciam-se vários cursos aqui no ILAPEO, são eles:

- Manipulação em Tecidos Moles - 12 de fevereiro;
- Emergências Médicas em Odontologia - 2 turmas iniciando em 02 de março e 04 de maio;
- Curso de Cirurgia Oral Menor - 10 de março;
- Ancoragem Ortodôntica - 2 turmas iniciando em 12 e 19 março;
- Extensão em Prótese sobre Implante - 12 de março;

- Cirurgia Avançada - 28 de março
- Estética Avançada - março de 2007
- Escultura Dental com Resinas Compostas - 04 de abril;
- Aperfeiçoamento em Implantodontia - 14 de agosto;

**NOVIDADE**  
Curso de Gestão e Marketing em Odontologia

Animação, discursos e gente bonita... foi assim a festa de encerramento do ano de 2006 aqui no ILAPEO. O retorno das férias coletivas aconteceu no dia 15 de janeiro. 2007 será um ano de grandes conquistas!!!

De onde vem...

Nesse caso é para onde foi o Rafael César, Supervisor de RH, que trabalhava na Secretaria do ILAPEO...

ele está na filial da Neodent em Portugal - Desejamos Boa Sorte e SUCESSO!!!



Nas fotos o Rafael, sua esposa Larissa e o Geraldo Thomé - responsáveis por divulgar a Neodent na terra de Dom Pedro!

